

Hasta Bilgileri;

Hasta Yaşı: 55

Cinsiyeti: Kadın

Sistemik bir hastalığı yok.

VAKA 1

İmplant öncesi panoramik radyografik görüntü



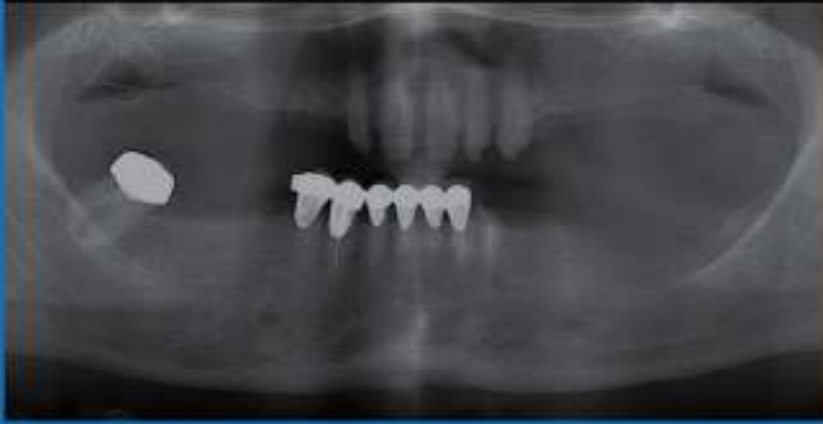

İmplantlar uygulandıktan sonraki panoramik radyografik görüntü



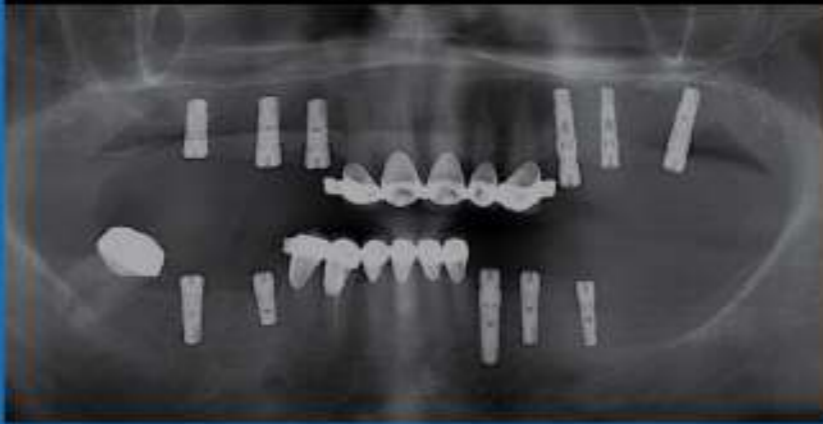

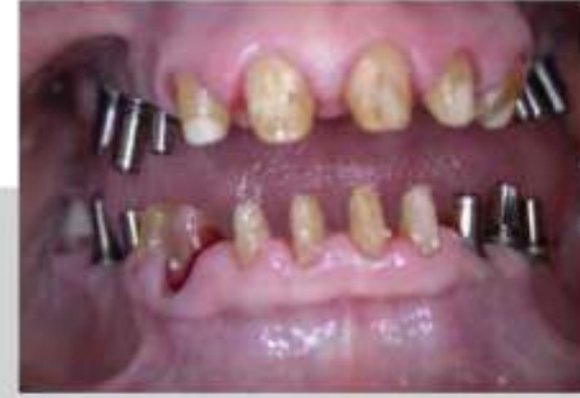

Dayanaklar yerleştirildikten sonra ağız içi görüntü



Protetik çalışma



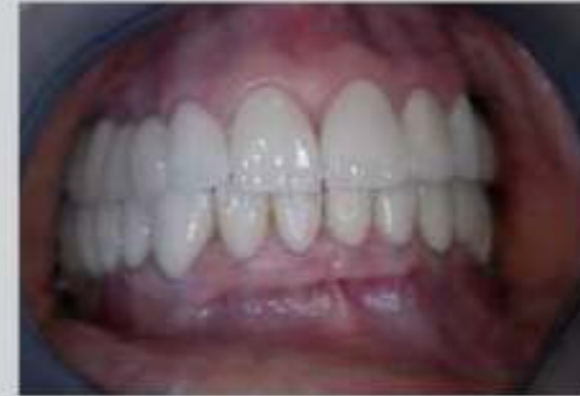

Sabit protez uygulandıktan sonra ağız içi görüntü

Sabit protez uygulandıktan 3 yıl sonraki panoramik radyografik görüntü

