

Hasta Bilgileri;

Hasta Yaşı: 60

Cinsiyeti: Kadın

Sistemik bir hastalığı yok.

İmplant uygulama öncesi panoramik radyografik görüntü



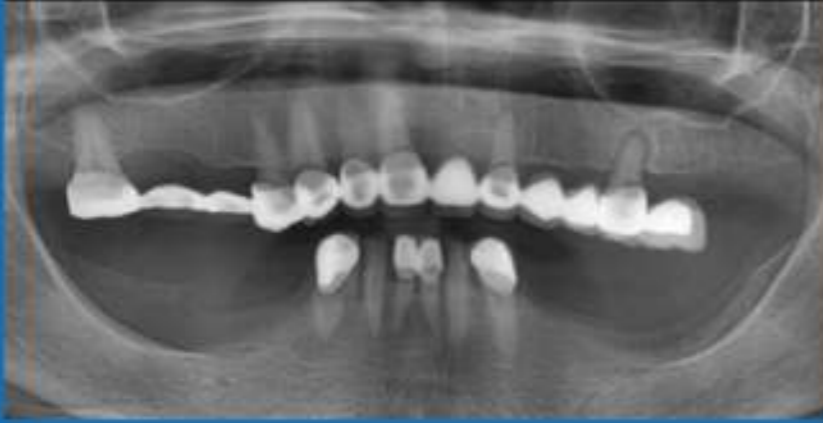

İmplant uygulama sonrasındaki panoramik radyografik görüntüsü



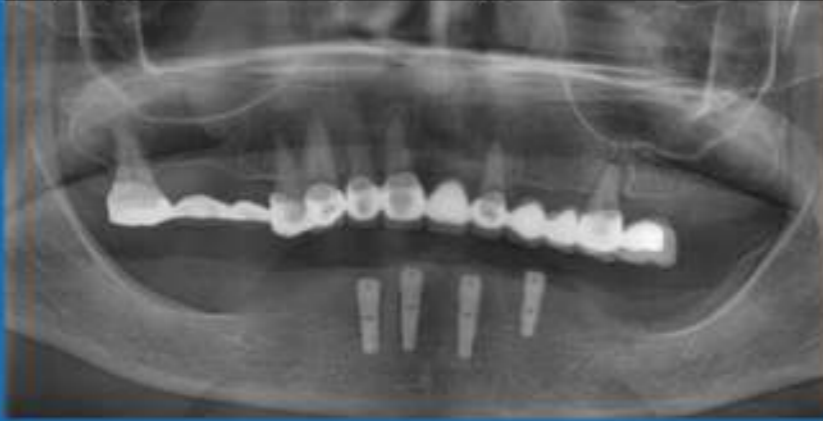

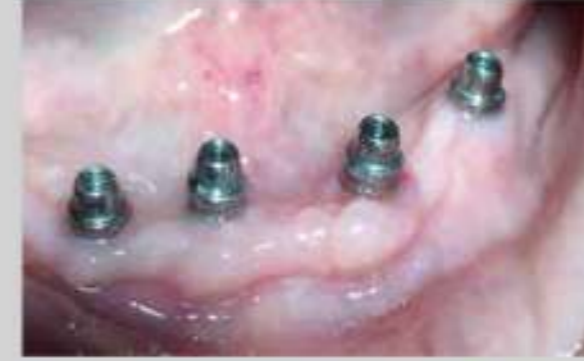

Dental İmplant KA Ka okta dayanakların uygulanması



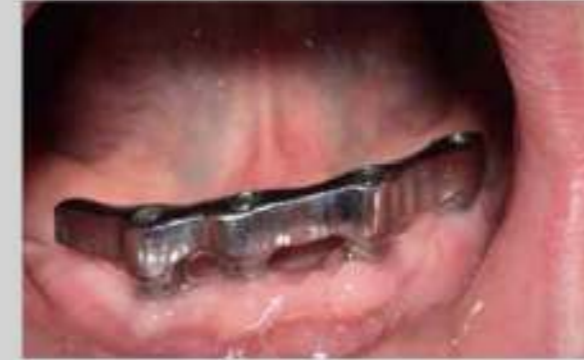

Bar çalışması



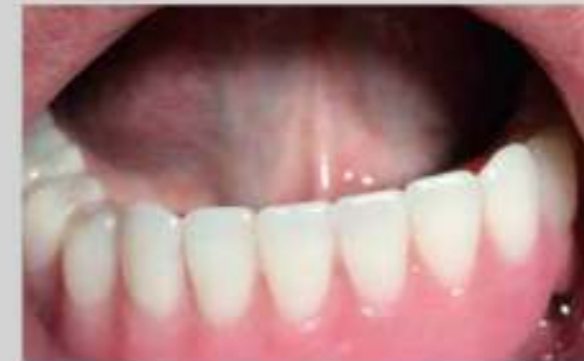

Sabit protez uygulandıktan sonraki ağız içi görüntü