

Hasta Bilgileri;

Hasta Yaşı: 34

Cinsiyeti: Kadın

Sistemik bir hastalığı yok.

VAKA 4

İmplant öncesi panoramik radyografik görüntü



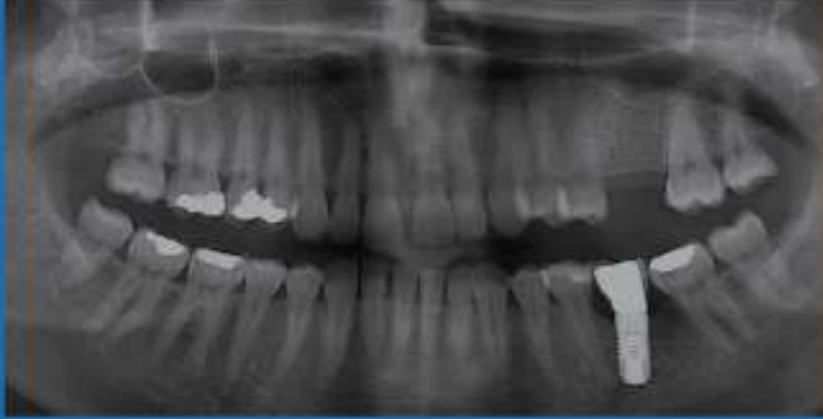

İmplant uygulandıktan sonraki panoramik radyografik görüntü



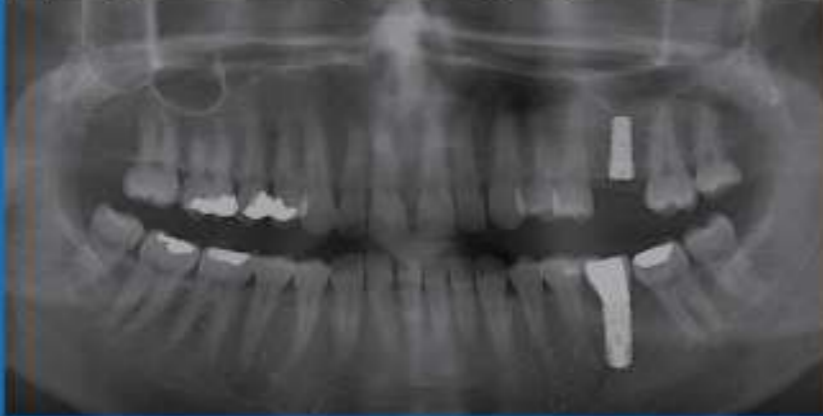

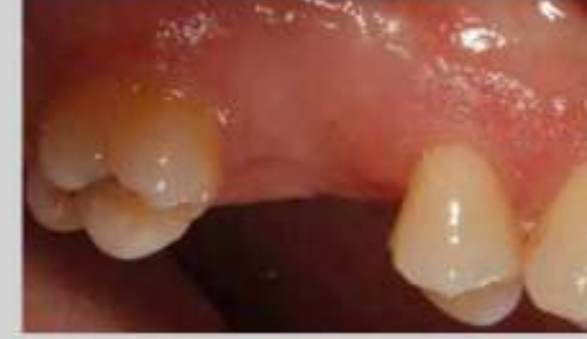

İmplant uygulama öncesi ağız içi görüntü



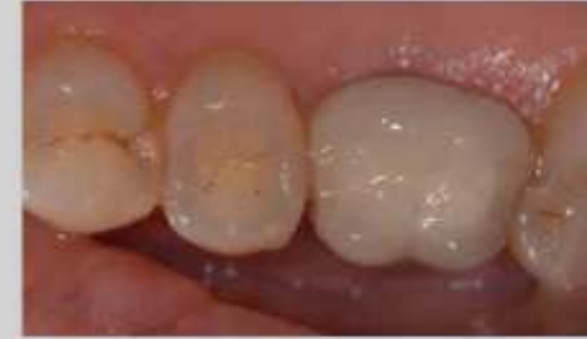

Sabit kuron restorasyonundan sonraki görüntü

İmplant uygulandıktan 3 yıl sonraki radyografik görüntü

