

**Hasta Bilgileri;**

**Hasta Yaşı: 53**

**Cinsiyeti: Kadın**

Sistemik bir hastalığı yok.

## VAKA 2

İmplant öncesi panoramik radyografik görüntü



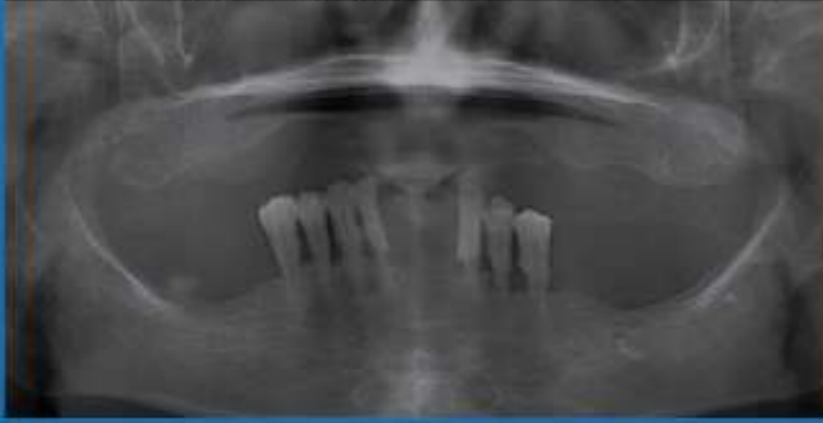

İmplantlar uygulandıktan sonraki panoramik radyografik görüntü



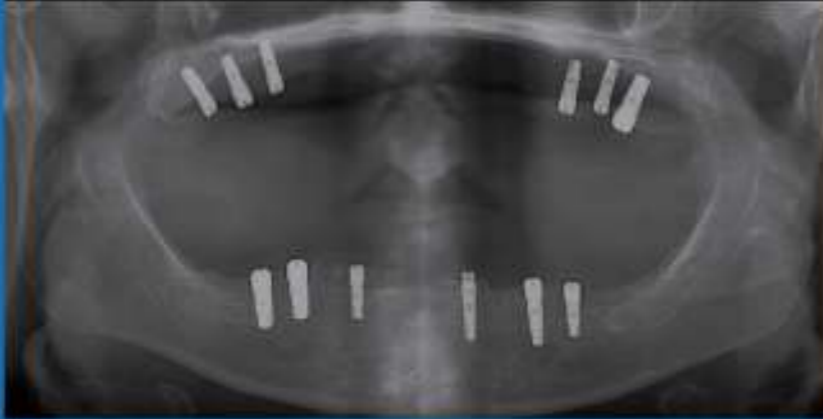

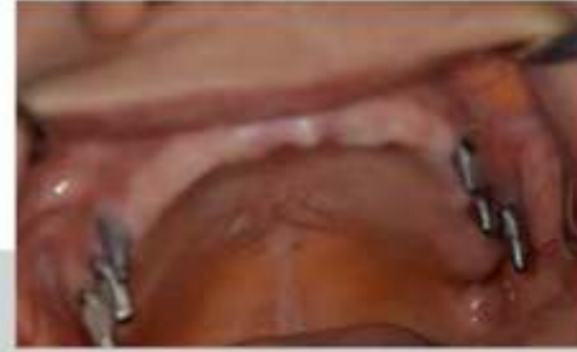

Dayanaklar yerleştirildikten sonra ağız içi görüntü



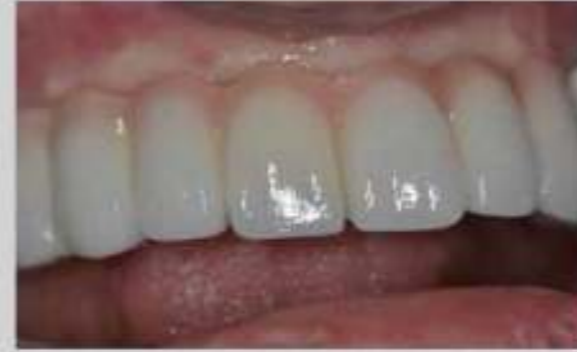

Sabit protez uygulandıktan sonra ağız içi görüntü



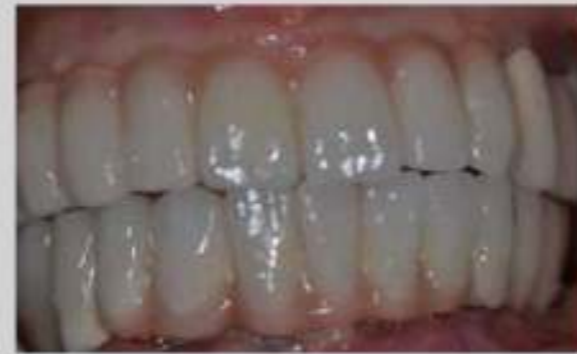

İmplant uygulandıktan 3 yıl sonraki panoramik radyografik görüntü

